Atlas de Endoscopia Digestiva de la SOBED

Autor: Marcelo Averbach



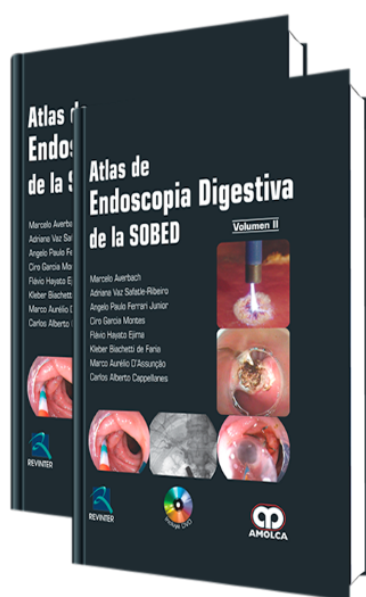

ESPECIALIDAD: Gastroenterología

CARACTERÍSTICAS:

ISBN:	9789588760285
Impresión:	A color - Formato: 23 x 31 cm
Tapa:	Dura
Número de Páginas:	746
Año de publicación:	2013
Número de tomos:	2
Peso:	0 kg
Edición:	0

DESCRIPCIÓN

Estimados amigos de la SOBED, La idea que la SOBED tuviese su Atlas de Endoscopia más que un proyecto de la Dirección Ejecutiva, fue todo un reto. Es un desafío, porque una publicación de esta magnitud requiere de la selección de imágenes con magnífica resolución, excelente calidad editorial además de la habilidad de nuestro Comité Científico, quienes hicieron que este proyecto fuese una realidad en un espacio limitado de tiempo. El objetivo fue un trabajo donde, con un texto práctico, se presentaron las imágenes de los procedimientos endoscópicos diagnósticos y terapéuticos. El maravilloso resultado de esta labor se encuentra en nuestras manos. Acaba de nacer el primer Atlas de Endoscopia de la SOBED. Este es otro "hijo" de la SOBED que, al igual que todos los niños necesita ser atendido, guiado, educado, hasta la fecha, para servir de ejemplo para las generaciones futuras. El reto fue superado. Felicitaciones a todos los miembros de la SOBED.





style="box-sizing: inherit;">>3.- Esofago - Afecciones
Alteraciones de la Motilidad, Calibre y Hernias.<br style="box-sizing: inherit;">4.- Esofagitis por Agentes
Gastroesofágico.<br style="box-sizing: inherit;">6.- Esofagitis por Agentes
inherent;">Lesiones Cáusticas de Esófago - Esofagitis Descamativa - Esofagitis Actínica.<br style="box-sizing: inherit;">7.- Tumores de
Esófago.<br style="box-sizing: inherit;">8.- Esofagitis Infecciosas.<br style="box-sizing: inherit;">9.- Otras Esofagitis.Parte II:
Estómago<br style="box-sizing: inherit;">10.- Estómago Normal.<br style="box-sizing: inherit;">11.- Cromoscopia y Magnificación en el
Diagnóstico de las Lesiones Gástricas.<br style="box-sizing: inherit;">12.- Gastritis.<br style="box-sizing: inherit;">13.- Afecciones
Vasculares del Tracto Digestivo.<br style="box-sizing: inherit;">14.- Estómago - Úlcera Péptica.<br style="box-sizing: inherit;">15.-
Estómago Operado.<br style="box-sizing: inherit;">16.- Tumores y Pólipos.<br style="box-sizing: inherit;">17.- Otras Anormalidades
Gástricas.Parte III: Duodeno<br style="box-sizing: inherit;">18.- Duodeno Normal.<br style="box-sizing: inherit;">19.- Duodeno -
Duodenitis.<br style="box-sizing: inherit;">20.- Úlcera Péptica Duodenal.<br style="box-sizing: inherit;">21.- Neoplasias del
Duodeno.Parte IV: Intestino delgado<br style="box-sizing: inherit;">22.- Aspectos normales del Intestino Delgado - Cromoscopia.<br
style="box-sizing: inherit;">23.- Poliposis Intestinales.<br style="box-sizing: inherit;">24.- Intestino Delgado - Enfermedad Inflamatoria
Intestinal.<br style="box-sizing: inherit;">25.- Enfermedades Infecciosas y Parasitarias.<br style="box-sizing: inherit;">26.- Tumores.<br
style="box-sizing: inherit;">27.- Intestino Delgado - Atrofia Intestinal.<br style="box-sizing: inherit;">28.- Lesiones Vasculares del
Intestino Delgado.<br style="box-sizing: inherit;">29.- Enteroscopia en Pacientes Operados.<br style="box-sizing: inherit;">30.-
Miscelánea.Parte V: Colon<br style="box-sizing: inherit;">31.- Anatomía del Intestino Grueso y del Íleon.<br style="box-sizing:
inherit;">32.- Magnificación de la Imagen y Cromoscopia.<br style="box-sizing: inherit;">33.- Enfermedad Diverticular del Colon.<br
style="box-sizing: inherit;">34.- Lesiones Vasculares del Colon.<br style="box-sizing: inherit;">35.- Enfermedades Inflamatorias del
Colon.<br style="box-sizing: inherit;">36.- Enfermedades Infectoparasitarias.<br style="box-sizing: inherit;">37.- Colopatía Isquémica.<br
style="box-sizing: inherit;">38.- Hemorragia Digestiva Baja.<br style="box-sizing: inherit;">39.- Pólipos Intestinales.<br style="box-sizing:
inherit;">40.- Lesiones Planas del Colon.<br style="box-sizing: inherit;">41.- Cáncer Colorrectal Avanzado.Parte VI: CPRE<br style="box-siz
ing: inherit;">42.- Colangiopancreatografía Retrógrada Endoscópica Normal.<br style="box-sizing: inherit;">43.- Cálculos Biliares.<br
style="box-sizing: inherit;">44.- Neoplasia Biliopancreática.<br style="box-sizing: inherit;">45.- Colangitis Esclerosante Primaria.<br
style="box-sizing: inherit;">46.- Malformaciones Pancreáticas - Páncreas "Divisum" y Páncreas Anular.<br style="box-sizing:
inherit;">47.- Pancreatitis Crónica. VOLUMEN II<br style="box-sizing: inherit;">Parte VII: Ecoendoscopia<br style="box-sizing:
inherit;">48.- Anatomía Lineal Normal<br style="box-sizing: inherit;">49.- Ecoendoscopia Radial Normal<br style="box-sizing:
inherit;">50.- Lesiones Subepiteliales de Esófago<br style="box-sizing: inherit;">51.- Ecoendoscopia - Estómago y Duodeno<br
style="box-sizing: inherit;">52.- Ecoendoscopia - Páncreas<br style="box-sizing: inherit;">53.- Ecoendoscopia y Vías Biliares - Vesícula
Biliar<br style="box-sizing: inherit;">54.- Colon y Recto<br style="box-sizing: inherit;">55.- Ecoendoscopia en las Lesiones
Extradigestivas<br style="box-sizing: inherit;">Lesiones Mediastinales y en el Cáncer de Pulmón - Ecoendoscopia en la Hipertensión
Portal<br style="box-sizing: inherit;">Parte VIII: Terapéutica<br style="box-sizing: inherit;">56.- Hemostasia - Técnica de Hemostasia
Endoscópica por Inyección<br style="box-sizing: inherit;">Electrocoagulación y Termocoagulación - Métodos Mecánicos<br style="box-siz
ing: inherit;">57.- Polipectomía<br style="box-sizing: inherit;">58.- Mucosectomía Endoscópica<br style="box-sizing: inherit;">59.-
Cuerpos Extraños<br style="box-sizing: inherit;">60.- Tratamiento Endoscópico del Divertículo de Zenker<br style="box-sizing:
inherit;">61.- Dilataciones<br style="box-sizing: inherit;">62.- "Stents" en el Tracto Digestivo<br style="box-sizing: inherit;">63.-
Tratamiento Ecoendoscópico del Pseudoquiste de Páncreas<br style="box-sizing: inherit;">64.- Drenaje Ecoendoscópico de los
Pseudoquistes Pancreáticos<br style="box-sizing: inherit;">65.- Prótesis Biliopancreáticas Plásticas y Autoexpandibles<br style="box-siz
ing: inherit;">66.- Descompresiones - Vólvulo - Pseudoobstrucción Aguda del Colon<br style="box-sizing: inherit;">67.- Accesos
Nutricionales<br style="box-sizing: inherit;">68.- Punción Aspirativa por Aguja Fina Guiada por Ecoendoscopia<br style="box-sizing:
inherit;">69.- Neurólisis y Bloqueo del Plexo Celíaco Guiados por Ecoendoscopia<br style="box-sizing: inherit;">Neurólisis y Bloqueo del
Plexo Celíaco - Neurólisis del Plexo Celíaco (NPC) y<br style="box-sizing: inherit;">Bloqueo del Plexo Celíaco (BPC) Guiados por
Ecoendoscopia (EE) (NPC/BPC - EE)<br style="box-sizing: inherit;">70.- Drenaje Ecoendoscópico de la Vía Biliopancreática<br